

# AMCoR

Asahikawa Medical University Repository <http://amcor.asahikawa-med.ac.jp/>

日本医師会雑誌（2013.06）142巻特別号1:S14.

【高血圧診療のすべて】  
目でみる高血圧 高血圧性眼底所見

石子 智士

高血圧性眼底所見

症例は 62 歳，女性．左眼は網膜静脈分枝閉塞症．高血圧性変化として網膜細動脈の狭細化と口径不同，網膜出血，硬化性変化として血柱反射亢進(矢印)と動静脈交叉現象(矢頭)が認められる．



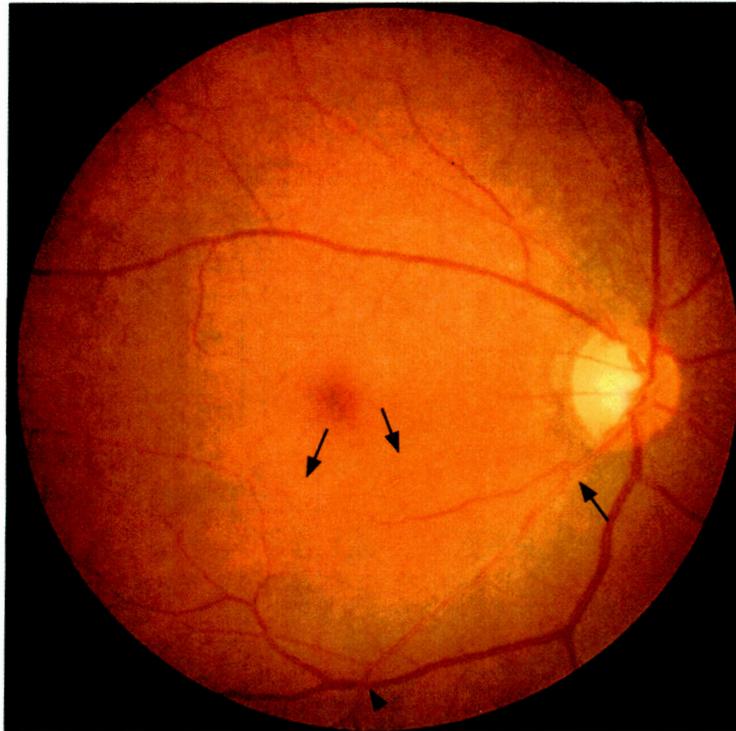

進行した高血圧性網膜症

症例は 47 歳，女性．収縮期血圧 200 mmHg 以上．網膜出血，硬性白斑および軟性白斑(矢印)，網膜浮腫：混濁が認められる．網膜細動脈は硬化が進み銅線動脈となり，動静脈交叉現象は高度となる(矢頭)．

